



Muskulatur des Beines

Muscles of the leg



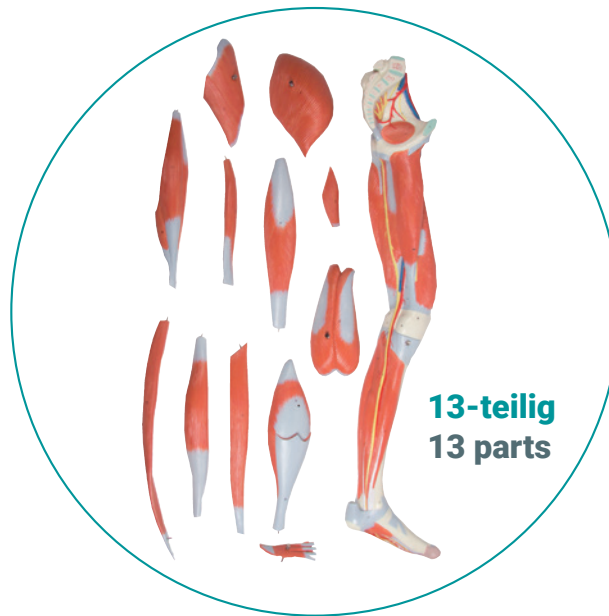

1. Musculus iliacus	iliacus (muscle)	Darmbeinmuskel
2. Musculus psoas major	psoas major (muscle)	großer Lendenmuskel
3. Musculus tensor fasciae latae	tensor fasciae latae muscle	Oberschenkelfaszienspanner
4. Tractus iliotibialis	iliotibial tract	Knie-Hüft Faserzug
5. Musculus gluteus maximus	gluteus maximus (muscle)	großer Gesäßmuskel
6. Musculus gluteus medius	gluteus medius (muscle)	mittlerer Gesäßmuskel
7. Musculus gluteus minimus	gluteus minimus (muscle)	kleiner Gesäßmuskel
8. Musculus obturatorius internus	obturator internus (muscle)	innerer Hüftlochmuskel
9. Musculus piriformis	piriformis (muscle)	birnenförmiger Muskel
10. Musculus gemellus superior	superior gemellus (muscle)	oberer Zwillingsmuskel
11. Musculus m gemellus inferior	inferior gemellus (muscle)	unterer Zwillingsmuskel
12. Musculus quadratus femoris	quadratus femoris (muscle)	viereckiger Schenkelmuskel
13. Musculus sartorius	sartorius (muscle)	Schneidermuskel
14. Musculus rectus femoris	rectus femoris (muscle)	gerader Schenkelmuskel
15. Musculus vastus medialis	vastus medialis muscle	innerer Schenkelmuskel
16. Musculus vastus intermedius	vastus intermedius muscle	mittlerer Schenkelmuskel
17. Musculus vastus lateralis	vastus lateralis muscle	äußerer Schenkelmuskel
18. Musculus pectineus	pectineus (muscle)	Kammuskel
19. Musculus adductor longus	adductor longus (muscle)	langer Schenkelanzieher
20. Musculus gracilis	gracilis muscle	Schlankmuskel
21. Musculus adductor brevis	adductor brevis (muscle)	kurzer Schenkelanzieher
22. Musculus adductor magnus	adductor magnus (muscle)	großer Schenkelanzieher
23. Septum anteromedialis intermuscularis	Anteromedial intermuscular septum	vordere mittlere
24. Hiatus adductorius	adductor hiatus	untere Adduktorenkanalöffnung
25. Musculus biceps femoris, caput longum	long head of biceps femoris (muscle)	langer Kopf des zweiköpfigen Schenkelmuskels
26. Musculus biceps femoris, caput breve	short head of biceps femoris (muscle)	kurzer Kopf des zweiköpfigen Schenkelmuskels
27. Musculus semitendinosus	semitendinosus (muscle)	Halbsehnenmuskel
28. Musculus semimembranosus	semimembranosus (muscle)	Plattsehnenmuskel
29. Musculus tibialis anterior	tibialis anterior (muscle)	vorderer Schienbeinmuskel
30. Musculus extensor digitorum longus	extensor digitorum longus (muscle)	langer Zehenstrecker
31. Musculus extensor hallucis longus	extensor hallucis longus (muscle)	langer Großzehenstrecker
32. Musculus peroneus longus	peroneus longus (muscle)	langer Wadenbeinmuskel
33. Musculus peroneus brevis	peroneus brevis (muscle)	kurzer Wadenbeinmuskel
34. Musculus gastrocnemius, caput mediale	medial head of gastrocnemius (muscle)	mittlerer Kopf des Wadenmuskels
35. Musculus gastrocnemius, caput laterale	lateral head of gastrocnemius (muscle)	seitlicher Kopf des Wadenmuskels
36. Musculus plantaris	plantaris (muscle)	Sohlenspanner
37. Musculus soleus	soleus (muscle)	Schollenmuskel
38. Tendo calcaneus	calcaneal tendon	Achillessehne
39. Musculus popliteus	popliteus (muscle)	Kniekehlenmuskel
40. Musculus flexor digitorum longus	flexor digitorum longus (muscle)	langer Zehenbeuger
41. Musculus flexor hallucis longus	flexor hallucis longus (muscle)	langer Großzehenbeuger
42. Musculus tibialis posterior	tibialis posterior (muscle)	hinterer Schienbeinmuskel
43. Aponeurosis plantaris	plantar aponeurosis	Fußsohlenfaszie
44. Musculus abductor hallucis	abductor hallucis (muscle)	Großzehenabzieher
45. Musculus flexor digitorum brevis	flexor digitorum brevis (muscle)	kurzer Zehenbeuger
46. Musculus abductor digiti minimi pedis	abductor digiti minimi pedis (muscle)	Kleinzehenabzieher
47. Musculus flexor hallucis brevis	flexor hallucis brevis (muscle)	kurzer Großzehenbeuger
48. Musculus adductor hallucis caput obliquum	oblique head of adductor hallucis (muscle)	schräg verlaufender Kopf des Großzehenanziehers
49. Musculus adductor hallucis caput transversum	transverse head of adductor hallucis (muscle)	quer verlaufender Kopf des Großzehenanziehers

50. Musculus flexor digiti minimi brevis pedis	flexor digiti minimi brevis (muscle) of the foot	kurzer Kleinzehebeuger
51. Musculus quadratus plantae	quadratus plantae muscle	Sohlenviereckmuskel
52. Musculi lumbricales	lumbrical muscles	Regenwurm-muskeln
53. Musculi interossei plantares	plantar interossei muscles	Zwischenknochenmuskeln der Fußsohle
54. Musculus extensor digitorum brevis	extensor digitorum brevis (muscle)	kurzer Zehenstrecker
55. Musculus extensor hallucis brevis	extensor hallucis brevis (muscle)	kurzer Großzehe-strecker
56. Musculi interossei dorsales pedis	dorsal interossei muscles of the foot	dorsale Zwischenknochen-muskeln
57. Vertebra lumbalis	Lumbar vertebra	Lendenwirbel
58. Discus intervertebralis	intervertebral disc	Bandscheibe
59. Os coxae	hip bone	Hüftbein
60. Ligamentum	inguinale inguinal ligament	Leistenband
61. Discus interpubicus	pelvisternum	Symphysenscheibe
62. Os sacrum	sacrum	Kreuzbein
63. Os coccygis	coccyx	Steißbein
64. Ligamentum sacrospinale	sacrospinous ligament	Kreuzbein-Sitzbeindorn-Band
65. Ligamentum sacrotuberale	sacrotuberous ligament	Kreuzbein-Sitzbeinhöcker-Band
66. Trochanter major	trochanter major großer	Rollhügel
67. Patella	patella	Kniescheibe
68. Ligamentum patellae	patellar ligament	Kniescheibenband
69. Caput fibulae	head of the fibula	Wadenbeinköpfchen
70. Fossa poplitea	popliteal fossa	Kniekehle
71. Condylus femoris medialis	medial condyle of the femur	innerer Oberschenkelgelenkknorren
72. Condylus femoris lateralis	lateral condyle of the femur	äußerer Oberschenkelgelenkknorren
73. Ligamentum popliteum obliquum	oblique popliteal ligament	schräges Kniekehlenband
74. Tibia	tibia	Schienbein
75. Membrana interossea cruris	interosseous membrane of the leg	Zwischenknochenmembran des Beines
76. Malleolus medialis	internal malleolus	Innenknöchel
77. Malleolus lateralis	external malleolus	Außenknöchel
78. Retinaculum musculorum extensorum inferius	inferior extensor retinaculum	Unteres Halteband der Strecker
79. Retinaculum musculorum flexorum	flexor retinaculum	Halteband der Beuger
80. Retinaculum musculorum peroneorum inferius	inferior peroneal retinaculum	Unteres Halteband der Peronäussehne
81. Calcaneus	calcaneus	Fersenbein
82. Tuberositas ossis metatarsi quinti	tuberosity of the 5th metatarsal bone	Fortsatz des 5. Mittelfußknochens
83. Aponeurosis dorsalis digitus	Dorsal aponeurosis of toe	Zehenrückenfaszie
84. Arteria iliaca communis	common iliac artery	gemeinsame Hüftarterie
85. Vena iliaca communis	common iliac vein	gemeinsame Hüftvene
86. Truncus lumbosacralis	lumbosacral trunk	Lenden-Kreuz-Stamm
87. Arteria iliaca externa	external iliac artery	äußere Hüftarterie
88. Vena iliaca externa	external iliac vein	äußere Hüftvene
89. Arteria iliaca interna	internal iliac artery	innere Hüftarterie
90. Plexus sacralis	sacral plexus	Kreuzbein(nerven)geflecht
91. Arteria obturatoria	obturator artery	Hüftbeinlocharterie
92. Nervus obturatorius	obturator nerve	Hüftbeinlochnerv
93. Nervus femoralis	femoral nerve	Oberschenkelnerv
94. Arteria femoralis	femoral artery	Oberschenkelarterie
95. Vena femoralis	femoral vein	Oberschenkelvene
96. Nervus ischiadicus	ischialic nerve	Hüftnerve
97. Nervus cutaneus femoris lateralis	lateral cutaneous nerve of thigh	seitlicher Oberschenkelhautnerv
98. Nervus glutaeus inferior	inferior gluteal nerve	unterer Gesäßnerv
99. Arteria glutaea inferior	inferior gluteal artery	untere Gesäßarterie

100. Arteria pudenda interna	internal pudendal artery	innere Schamarterie
101. Nervus pudendus	pudendal nerve	Schamnnerv
102. Arteria poplitea	popliteal artery	Kniekehlenarterie
103. Vena poplitea	popliteal vein	Kniekehlenvene
104. Nervus tibialis	tibial nerve	Schienbeinnerv
105. Arteria tibialis posterior	posterior tibial artery	hintere Schienbeinarterie
106. Nervus fibularis profundus	deep fibular nerve	Tiefer Wadenbeinnerv
107. Arteria tibialis anterior	anterior tibial artery	vordere Schienbeinarterie
108. Arteria dorsalis pedis	dorsalis pedis (artery)	Fußrückenarterie
109. Nervus fibularis profundus, ramus medialis	medial branch of deep fibular nerve	innerer Ast des tiefen Wadenbeinnervs
110. Arteria plantaris medialis, ramus superficialis	superficial branch of medial plantar artery	oberflächlicher Ast der inneren Fußsohlenarterie
111. Arteria plantaris medialis, ramus profundus	deep branch of medial plantar artery	tiefliegender Ast der inneren Fußsohlenarterie
112. Nervus plantaris medialis	medial plantar nerve	Innerer Fußsohlennerv
113. Arteria plantaris lateralis	lateral plantar artery	äußere Fußsohlenarterie
114. Nervus plantaris lateralis	lateral plantar nerve	äußerer Fußsohlennerv
115. Arcus plantaris profundus deep	plantar arterial arch	tiefer Arterienbogen der Fußsohle
116. Nervi digitales plantares communes	common plantar digital nerves	Gemeinsame fußsohlenseitige Zehennerven
117. Arteriae digitales plantares communes	common plantar digital arteries	Gemeinsame fußsohlenseitige Zehenarterie
118. Nervi digitales plantares proprii	proper plantar digital nerves	Besondere fußsohlenseitige Zehennerven
119. Arteriae digitales plantares proprii	proper plantar digital arteries	Besondere fußsohlenseitige Zehenarterie

EXPERTS IN MEDICAL EDUCATION

Erler-Zimmer Medical GmbH

Hauptstrasse 27 · 77886 Lauf · Germany
T +49 7841 / 67191-0 · F +49 7841 / 67191-99
info@erler-zimmer.de

www.erler-zimmer.de

Follow us!

