

Schädelmodell, 3-teilig, nummeriert

Skull model, 3-part, numbered



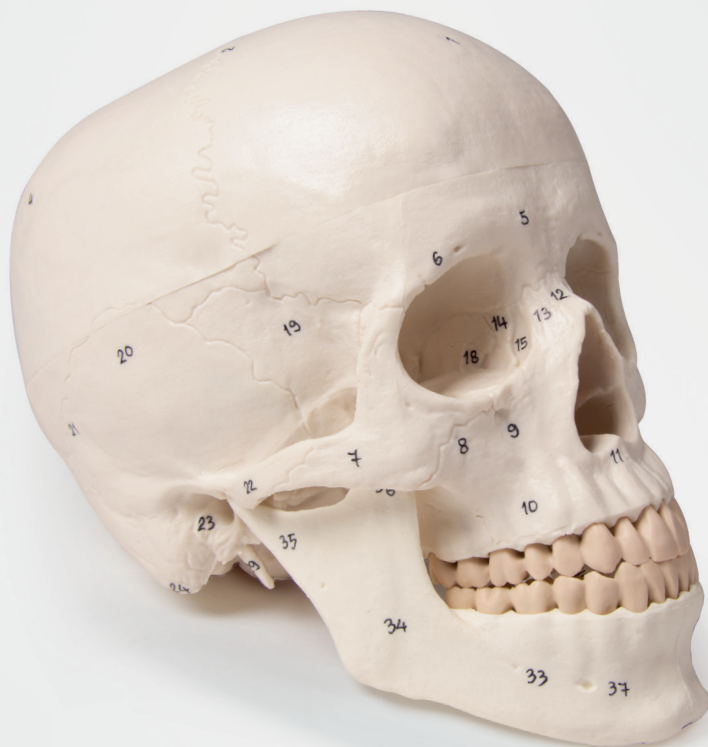

Anleitung / Manual

Art. Nr. / Item No. 4505

Latein

Deutsch

1	Os frontale	Stirnbein
2	Sutura coronalis	Kranznaht
3	Sutura sagittalis	Pfeilnaht
4	Os parietale	Scheitelbein
5	Arcus superciliaris	Augenbrauenbogen
6	Margo supraorbitalis	Oberer Rand der Augenhöhle
7	Os zygomaticum	Jochbein
8	Processus zygomaticus	Jochbeinfortsatz des Oberkiefers
9	Foramen infraorbitale	Durchtritt des Nervus + der Arteria infraorbitalis
10	Maxilla	Oberkiefer
11	Spina nasalis anterior	Vorderer Nasendorn
12	Os nasale	Nasenbein
13	Processus frontalis	Stirnfortsatz
14	Os lacrimale	Tränenbein
15	Fossa sacci lacrimalis	Tränensackgrube
16	Os sphenoidale	Keilbein
17	Canalis fasciculi optici	Kanal der Sehnerven
18	Os ethmoidale	Siebbein
19	Ala major	Großer Keilbeinflügel
20	Os temporale	Schläfenbein
21	Sutura parietotemporalis	Scheitel - Schläfenbeinnaht
22	Arcus zygomaticus	Jochbeinfortsatz
23	Meatus acusticus externus	Äußerer Gehörgang
24	Processus mastoideus	Warzenfortsatz
25	Sutura lambdoides	Lambdanaht
26	Os occipitale	Hinterhauptbein
27	Planum nuchale	Knochenfläche für den Ansatz v. Nackenmuskeln
28	Condylus occipitalis	Gelenkkopf des Hinterhauptbeins
29	Processus styloides	Griffelfortsatz
30	Fossa mandibularis	Gelenkpfanne des Kiefergelenks
31	Palatum osseum	Knöcherner Gaumen
32	Foramen incisivum	Mündung des Nervenkanals des Gaumens
33	Corpus mandibulae	Körper des Unterkiefers
34	Ramus mandibulae	Unterkieferast
35	Processus articularis	Gelenkfortsatz
36	Processus muscularis	Muskelfortsatz
37	Foramen mentale	Austrittsstelle der Kinnerven und -gefäße
38	Protuberantia mentalis	Kinnhöcker
39	Foramen mandibulae	Eintrittsstelle der Kinnerven und -gefäße
40	Fossa cranialis posterior	Hintere Schädelgrube
41	Fossa cranialis media	Mittlere Schädelgrube
42	Fossa cranialis frontalis	Vordere Schädelgrube
43	Lamina cribrosa	Siebbeinplatte
44	Ala parva ossis sphenoidis	Kleiner Keilbeinflügel
45	Sella turcica	Türkensattel
46	Pyramis	Felsenbeinpyramide
47	Sulci arteriosi	Furchen der Arterien der harten Hirnhaut

Explication Crane d'un adulte avec
voûte crânienne enlevable

1	Os frontal
2	Suture coronale
3	Suture sagittale
4	Os pariétal
5	Arcade sourcilière
6	Bord de l'orbite
7	Os malaire, os de la pommette
8	Apophyse pyramidale du maxillaire supérieur
9	Trou sous-orbitaire
10	Maxillaire supérieur, mâchoire supérieure
11	Épine nasale antérieure
12	Os nasal
13	Apophyse montante du maxillaire supérieur
14	Os lacrymal
15	Fossette lacrymale, gouttière lacrymale
16	Os sphénoïde
17	Trou optique
18	Os éthmoïde
19	Grande aile de l'os sphénoïde
20	Os temporal
21	Suture pariéto-temporale
22	Arcade zygomatique
23	Conduit auditif externe
24	Apophyse mastoïde
25	Suture lambdoïde
26	Os occipital
27	Partie inférieure de l'écaille de l'occipital, région nucale musculaire de la base du crâne
28	Condyle occipital
29	Apophyse styloïde
30	Cavité glénoïde du temporal
31	Voûte palatine osseuse, voûte du palais osseuse
32	Orifice buccal du canal palatin antérieur
33	Corps de la mandibule
34	Branche montante de la mandibule, branche du maxillaire inférieur
35	Apophyse articulaire du maxillaire inférieur
36	Apophyse coronoïde du maxillaire inférieur
37	Trou mentonnier
38	Eminence mentonnière
39	Orifice du canal dentaire
40	Étage postérieur, étage occipitotemporal
41	Étage moyen, étage sphéno-temporal
42	Étage antérieur, étage éthmoïdo-frontal
43	Fascia cribiformis
44	Petite aile de l'os sphénoïde
45	Selle turcique
46	Pyramide du rocher
47	Sillons vasculaires

Explanation Skull of an adult with
detachable calvarium

Frontal bone
Coronal suture
Sagittal suture
Parietal bone
Superciliary arch
Upper border of orbit
Zygomatic bone
Zygomatic process of maxilla
Infraorbital foramen
Superior maxilla, upper jawbone
superior maxillary bone
Anterior nasal spine
Nasal bone
Frontal process
Lacrima bone
Lacrima fossa
Sphenoid bone
Optic foramen
Ethmoid bone
Greater wing of sphenoid
Temporal bone
Parieto-temporal suture
Zygomatic arch
External auditory meatus
Mastoid process
Lambdoidal suture
Occipital bone
Nuchal plane
Occipital condyle
Styloid process
Mandibular fossa
Hard palate
Incisive or incisor foramen
Body of the mandible
Ramus of mandible
Condylod process
Coronoid process of mandible
Mental foramen
Mental protuberance
Manibular foramen
Posterior cranial fossa
Middle cranial fossa
Anterior cranial fossa
Cribiform fascia
Lesser wing of sphenoid
Sella turcica
Pyramid (petros portion of temporal bone)
Vascular grooves



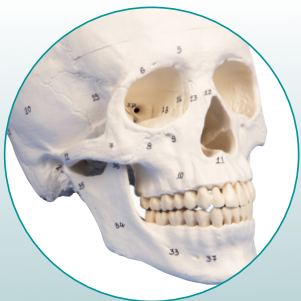

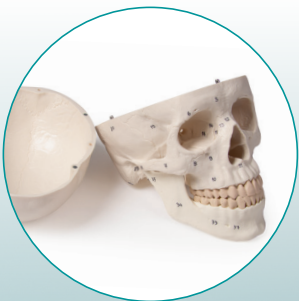

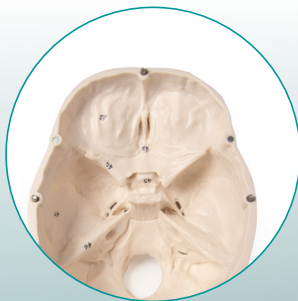

EXPERTS IN MEDICAL EDUCATION

Erler-Zimmer Medical GmbH

Hauptstraße 27 · 77886 Lauf · Germany

T +49 7841 / 67191-0 · F +49 07841 / 67191-99

info@erler-zimmer.de

www.erler-zimmer.de

Follow us!

